

DEPISTAGE RADIOGRAPHIQUE DE LA DYSPLASIE DU COUDE

NOM : *BAMBOU* Numéro de Tatouage :
 RACE : *Berges Australien* Numéro du L.O.F. : *8054/1420*
 Sexe : *f* Puce N° *250269600 674795*
 Date de Naissance : *30/05/2006*
 Nom du Vétérinaire : *Dr. BAYLE(411)* Date de prise du cliché : *27/02/2008*
 Attestation Vétérinaire certifiant la conformité du tatouage : OUI - ~~NON~~

Identification infalsifiable des clichés : OUI - ~~NON~~ Identification complète des clichés : OUI - ~~NON~~
 Radiographies latéralisées : OUI - ~~NON~~
 positionnement profil D flexion : *†* positionnement profil G flexion : *†*
 positionnement profil D ext : *†* positionnement profil G ext : *†*
 positionnement 3/4 face rot. int. D : *†* positionnement 3/4 face rot. int. G : *†*

LECTURE DU CLICHE

ANOMALIES ANATOMIQUES RADIOLOGIQUEMENT VISIBLES SUR LES CLICHES EXAMINES	D	G	MANIFESTATIONS ARTHROSQUES	D	G
Non-union du processus anconé	-	-	Ostéophytes visibles aux marges articulaires ostéophytes < 2mm	-	-
Fragmentation du processus coronoïde*	-	-	2mm < ostéophytes < 5mm	-	-
Incongruence articulaire	-	-	5mm < ostéophytes	-	-
Ostéochondrite disséquante du condyle huméral	-	-	Ostéophytes / profils latéraux de l'articulation	-	-
	-	-	Densification de la POSC de l'incisure sigmoïde ulnaire	-	-

* cette lésion n'est pas systématiquement décelable sur les incidences classiquement préconisées pour le dépistage de la dysplasie du coude

RESULTAT DE L'EXAMEN

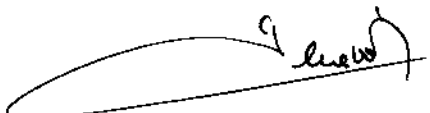
(Grille de lecture préconisée par l'IEWG)

ED0 = Absence de dysplasie du coude radiologiquement visible
 SL = Stade limite
 ED1 = Dysplasie légère
 ED2 = Dysplasie moyenne
 ED3 = Dysplasie sévère

†

Absence de dysplasie du coude radiologiquement visible

Charbonnières les Bains le 18/03/2008


Professeur J.P. GENEVOIS
 Expert de la FCI

N.B. Adresse exclusive pour l'expédition des radiographies relatives aux races concernées :

Professeur J.P. GENEVOIS BP88 - 69751 CHARBONNIERES-LES-BAINS CEDEX

Joindre obligatoirement aux honoraires une enveloppe (au format des documents à retourner) correctement timbrée et portant l'adresse de retour.

Dr^h Annie PERINEAU S^g Alice 41210 LA MARQUE EN SOLOGNE