



**CERTIFICAT INTERNATIONAL DE DEPISTAGE
DES MALADIES HEREDITAIRES OCULAIRES
DES CARNIVORES**

Protocole en accord
avec la Société Centrale Canine
et les clubs de races

N° 62529

Animal Nom: JUST THE WIND DE LA VALLEE DE L'HYROME
Race: Berger Australien Shepherd Sexe: femelle (e) le: 25/06/2014 N° tatou.:
N° LOF: 51383/7570 N° transpondeur: 250269600283163 Robe: Ble. Big.Noï. Mar.Fau. PBI.Lim.
Existence d'un certificat antérieur: Oui Non Conclusion antérieure: Indemne

Propriétaire Madame PERINEAU ANNICK 6 RUE DES CHATAIGNIERS
49170 ST MARTIN DU FOUILLOUX
Signature:

Je, soussigné(e), certifie avoir eu connaissance des conditions de l'examen pratiqué sur mon animal. Je certifie que cet animal n'a subi, à ma connaissance, ni traitement médical, ni intervention chirurgicale susceptibles de modifier les conclusions de l'examen. J'accepte que les résultats soient transmis par le vétérinaire examinateur à la SCC pour utilisations ou publications utiles à la sélection dans le cadre des missions qui lui sont dévolues.

Examen effectué le: 13/09/2022 à ANGERS

Techniques imposées: Mydriase, ophtalmoscopie indirecte, biomicroscopie et tonométrie
Techniques optionnelles:
 Gonioscopie * ERG
 Angiographie fluo Echo-ophtalmographie
 OCT Autre(s)

N° tatouage
 correct
 partiellement visible
 incorrect
 absent

N° transpondeur
 correct
 incorrect
 absent



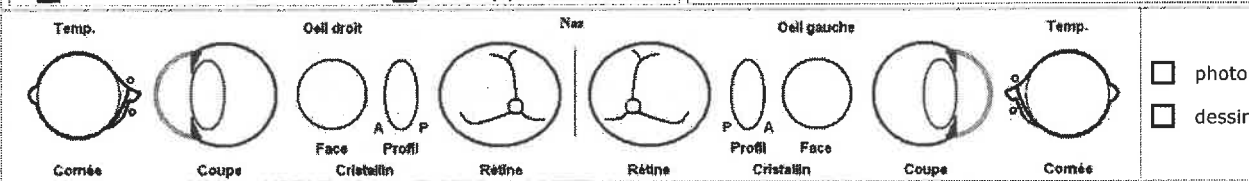

Conclusion L'animal NE PRESENTE aucune anomalie oculaire, reconnue ou présumée héréditaire à ce jour.

	Cliniquement			Cliniquement	
	Absent	Présent		Absent	Présent
Microphthalmie chien d'un an mini	<input checked="" type="checkbox"/>	<input type="checkbox"/>	Entropion	<input checked="" type="checkbox"/>	<input type="checkbox"/>
Persistence membrane Pupillaire	<input checked="" type="checkbox"/>	<input type="checkbox"/>	Ectropion	<input checked="" type="checkbox"/>	<input type="checkbox"/>
Anomalie ligament pectiné Goniodyplasie	<input checked="" type="checkbox"/>	<input type="checkbox"/>	Trichiasis	<input checked="" type="checkbox"/>	<input type="checkbox"/>
Anomalie ouverture / hauteur fente ciliaire	<input checked="" type="checkbox"/>	<input type="checkbox"/>	Distichiasis / Cécotopique	<input checked="" type="checkbox"/>	<input type="checkbox"/>
Dysplasie de la rétine	<input checked="" type="checkbox"/>	<input type="checkbox"/>	Dystrophie cornéenne	<input checked="" type="checkbox"/>	<input type="checkbox"/>
Plis rétinien	<input checked="" type="checkbox"/>	<input type="checkbox"/>	Cristallin : cataracte	<input checked="" type="checkbox"/>	<input type="checkbox"/>
PHPV / PHTVL	<input checked="" type="checkbox"/>	<input type="checkbox"/>	Cristallin : luxation	<input checked="" type="checkbox"/>	<input type="checkbox"/>
Hypoplasie de la papille / Micropapille	<input checked="" type="checkbox"/>	<input type="checkbox"/>	Dégénérescence rétinienne progressive	<input checked="" type="checkbox"/>	<input type="checkbox"/>
Colobome de la papille	<input checked="" type="checkbox"/>	<input type="checkbox"/>	Autre atteinte rétinienne héréditaire	<input checked="" type="checkbox"/>	<input type="checkbox"/>
Dysplasie-hypoplasie choroïdienne AOC	<input checked="" type="checkbox"/>	<input type="checkbox"/>	Autre affection à préciser en commentaire	<input checked="" type="checkbox"/>	<input type="checkbox"/>
Keratoconjonctivite sèche KCS	<input checked="" type="checkbox"/>	<input type="checkbox"/>			

Cachet et signature **Vétérinaire**
Dr. DE GEYER D'ORTH GEORGES, n°national: 3918, certifie avoir examiné l'animal ci-dessus pour la recherche de maladies héréditaires oculaires canines.
Certificat émis le : 13/09/2022

Dr G.de GEYER
Spécialiste en Ophtalmologie
49000 Angers
N°ordre: 3918

exemplaire remis au propriétaire et destiné au club de race prévenu par lettre -